2-2 ● <sup>からだ</sup> <sup>ないぶ</sup> 体の内部

<sup>まえ</sup> <sup>み</sup> 前から見ると……



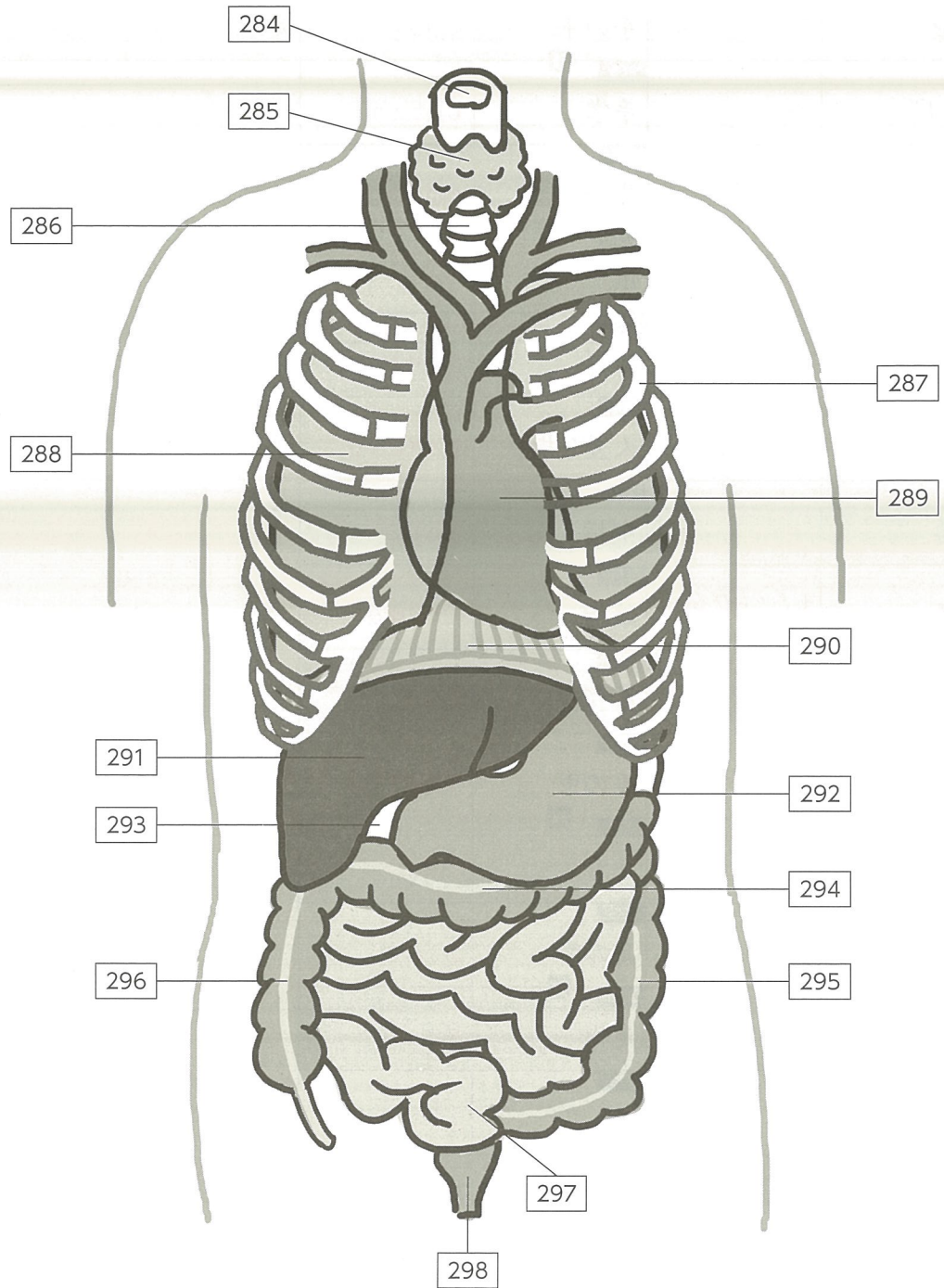

284	喉頭	こうとう	Larynx 喉頭	yết hầu, họng Tekak; Hulu kerongkongan
285	甲状腺	こうじょうせん	Thyroid gland 甲状腺	tuyến giáp trạng Kelenjar gondok
286	気管	きかん	Windpipe, trachea 气管	khí quản Trakea; Batang tenggorokan
287	肋骨	ろっこつ	Rib 肋骨	xương sườn Tulang rusuk
288	肺	はい	Lung 肺	phổi Paru-paru
289	心臓	しんぞう	Heart 心脏	tim Jantung
290	横隔膜	おうかくまく	Diaphragm 横膈膜	cơ hoành Diafragma
291	肝臓	かんぞう	Liver 肝脏	gan Hati
292	胃	い	Stomach 胃	dạ dày Lambung
293	胆のう	たんのう	Gall bladder 胆囊	mật Empedu
294	横行結腸	おうこうけっちょう	Transverse colon 横结肠	kết tràng ngang Kolon transversum; Usus besar melintang
295	下行結腸	かこうけっちょう	Descending colon 下行结肠	kết tràng xuống Usus besar menurun
296	上行結腸	じょうこうけっちょう	Ascending colon 上行结肠	kết tràng lên Usus besar menaik
297	回腸	かいちょう	Ileum 回肠	hồi tràng Ileum; Bagian akhir usus kecil
298	直腸	ちよくちょう	Rectum 直肠	trực tràng Rektum

うし  
後ろから見ると……





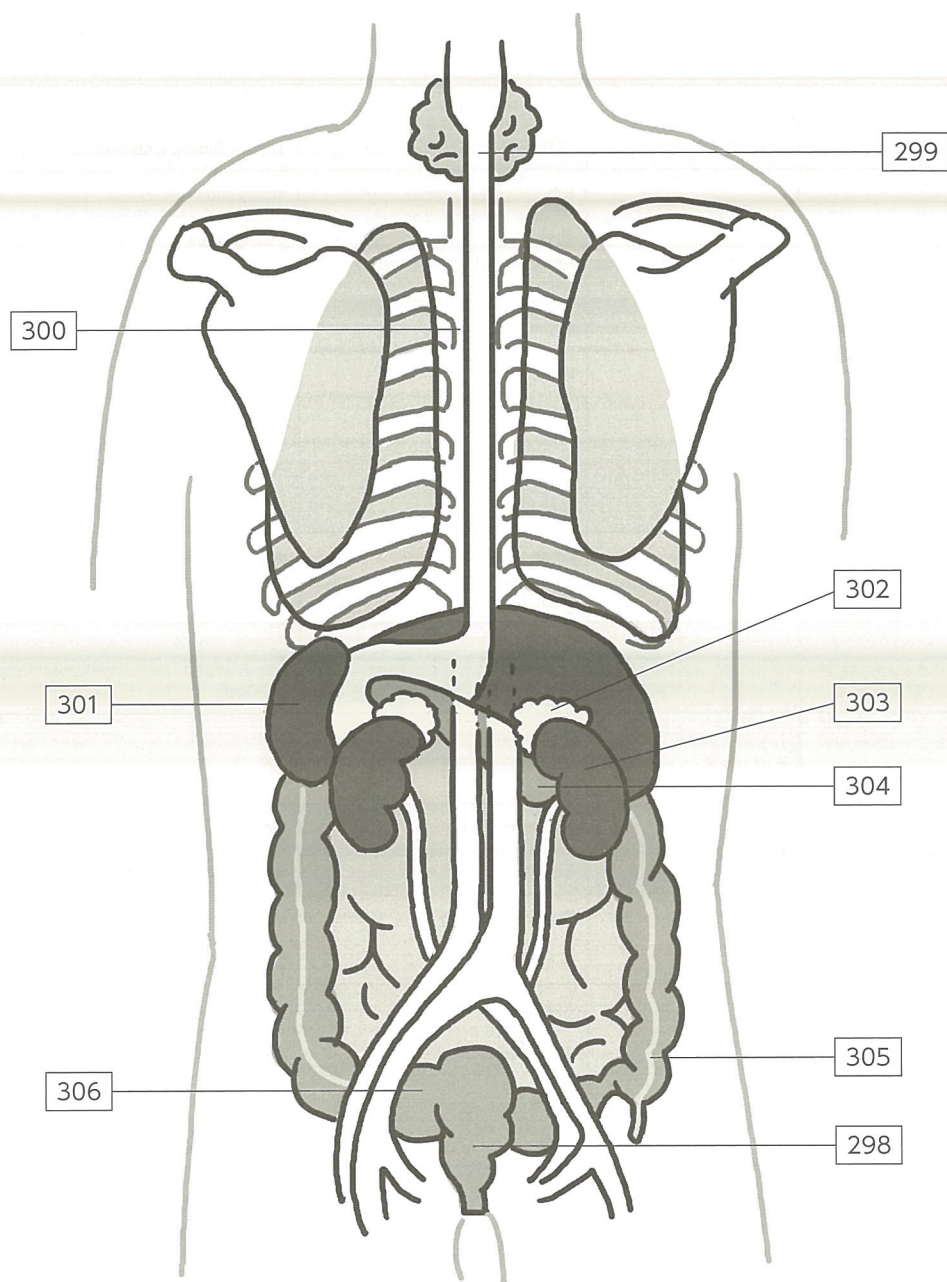

299	食道 しょくどう	Esophagus	thực quản
		食道	Esofagus; Kerongkongan
300	脊柱 せきちゅう	Spine, spinal column	xương sống, cột sống
		脊柱	Spinal; Tulang belakang
301	脾臓 ひぞう	Spleen	lá lách
		脾脏	Limpa
302	副腎 ふくじん	Adrenal gland	tuyến thượng thận
		肾上腺	Kelenjar adrenal
303	腎臓 じんぞう	Kidney	thận
		肾脏	Ginjal
304	膵臓 すいぞう	Pancreas	tụy
		胰腺	Pankreas
305	盲腸 もうちょう	Cecum, appendix	ruột thừa
		盲肠	Usus buntu
306	S状結腸 えすじょうけっちょう	Sigmoid colon	kết tràng xích ma
		S型结肠	Kolon sigmoid; Usus panggul
298 Part 2-2	直腸 ちよくちょう	Rectum	trực tràng
		直肠	Rektum

289 しんぞう 心臓



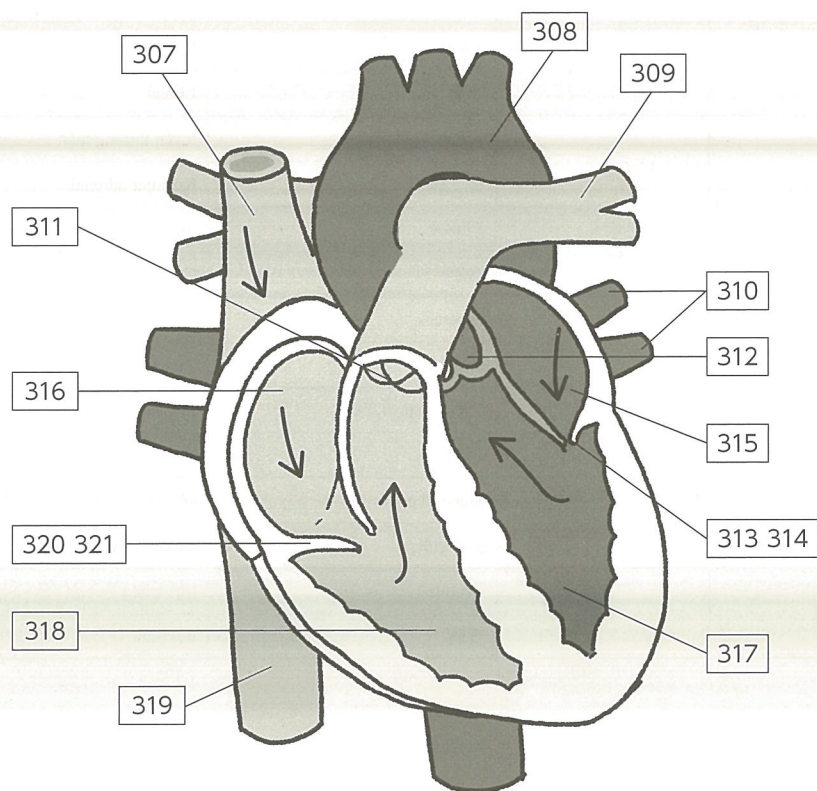

289 Part 2-2		Heart	tâm
心臓	しんぞう	心脏	Jantung
307		Superior vena cava	tĩnh mạch chủ trên
上大静脈	じょうだいじょうみやく	上腔静脈	Vena kava superior
308		Aorta	động mạch chủ
大動脈	だいどうみやく	主動脈	Aorta; Arteri terbesar
309		Pulmonary artery	động mạch phổi
肺動脈	はいどうみやく	肺動脈	Arteri paru
310		Pulmonary vein	tĩnh mạch phổi
肺静脈	はいじょうみやく	肺静脈	Vena paru
311		Pulmonary valve	van động mạch phổi
肺動脈弁	はいどうみやくべん	肺動脈瓣	Katup paru
312		Aortic valve	van động mạch chủ
大動脈弁	だいどうみやくべん	主動脈瓣	Katup aorta
313		Mitral valve	van hai lá
左房室弁	さぼうしつべん		
314			
僧帽弁	そうぼうべん	左房室瓣	Katup mitral
315		Left atrium	tâm nhĩ trái
左心房	さしんぼう	左心房	Atrium kiri
316		Right atrium	tâm nhĩ phải
右心房	うしんぼう	右心房	Atrium kanan
317		Left ventricle	tâm thất trái
左心室	さしんしつ	左心室	Ventrikel kiri
318		Right ventricle	tâm thất phải
右心室	うしんしつ	右心室	Ventrikel kanan
319		Inferior vena cava	tĩnh mạch chủ dưới
下大静脈	かだいじょうみやく	下腔静脈	Vena kava inferior
320		Right atrioventricular valve	van ba lá
右房室弁	うぼうしつべん		
321			
三尖弁	さんせんべん	右房室瓣	Katup trikuspidalis



288 はい 肺



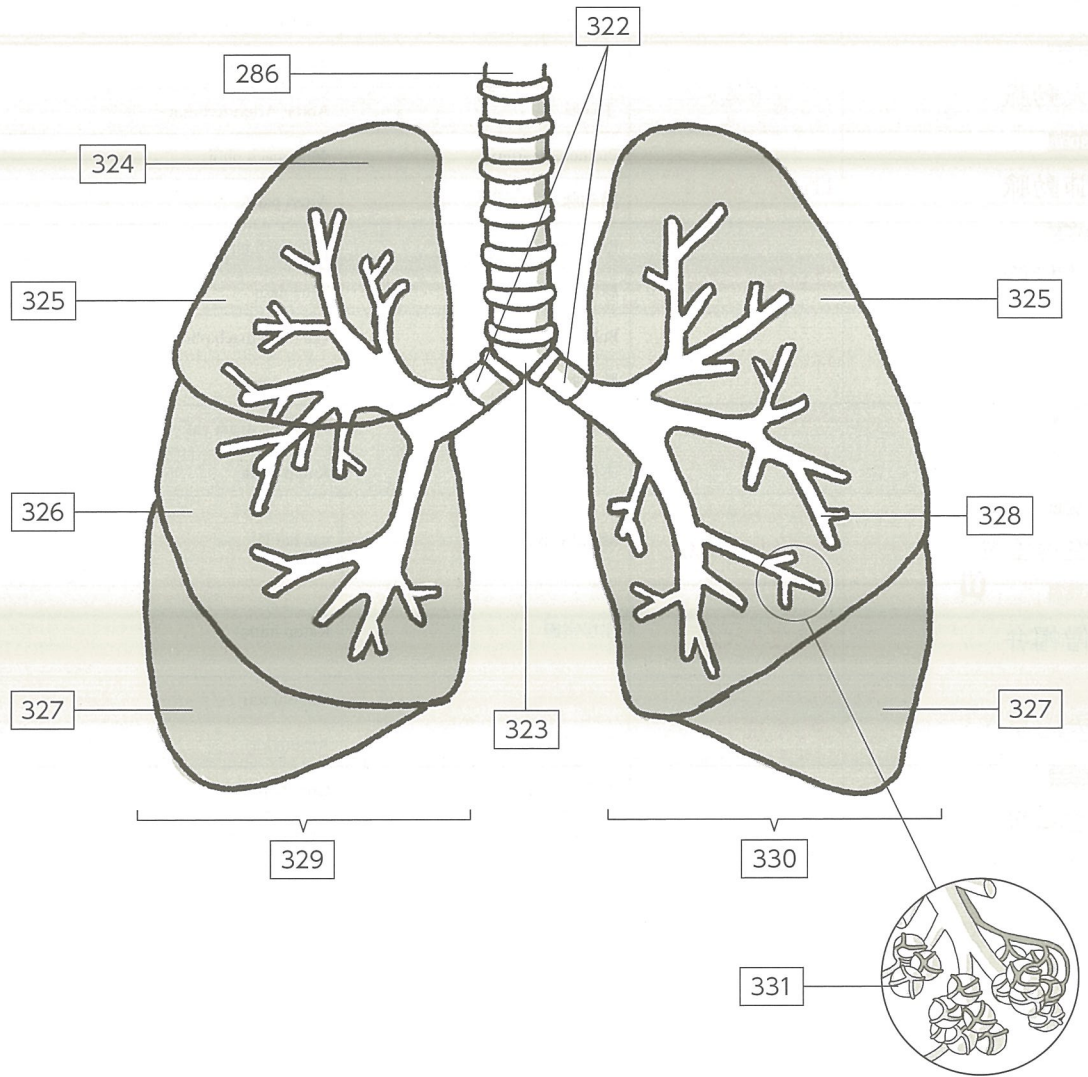

288 Part 2-2	肺	はい	Lung	phổi
			肺	Paru-paru
322	気管支	きかんし	Bronchus, bronchial tube	phế quản
			支気管	Bronkus
286 Part 2-2	気管	きかん	Windpipe, trachea	khí quản
			气管	Trakea; Batang tenggorokan
323	気管分岐部	きかんぶんきぶ	Tracheal bifurcation	chỗ chia đôi khí quản
			气管杈	Bifurcation trachealis
324	肺尖	はいせん	Pulmonary apex	đỉnh phổi
			肺尖	Apeks paru
325	上葉	じょうよう	Upper lobe	thùy trên
			上叶	Lobus atas
326	中葉	ちゅうよう	Middle lobe	thùy giữa
			中叶	Lobus tengah
327	下葉	かよう	Lower lobe	thùy dưới
			下叶	Lobus bawah
328	細気管支	さいきかんし	Bronchiole	tiểu phế quản
			细支気管	Bronkiolus
329	右肺	うはい みぎはい	Right lung	buồng phổi bên phải
			右肺	Paru-paru kanan
330	左肺	さはい ひだりはい	Left lung	buồng phổi bên trái
			左肺	Paru-paru kiri
331	肺胞	はいほう	Pulmonary alveolus, air sac, lung cavity	phế nang
			肺泡	Alveolus

332 しょうかき 消化器



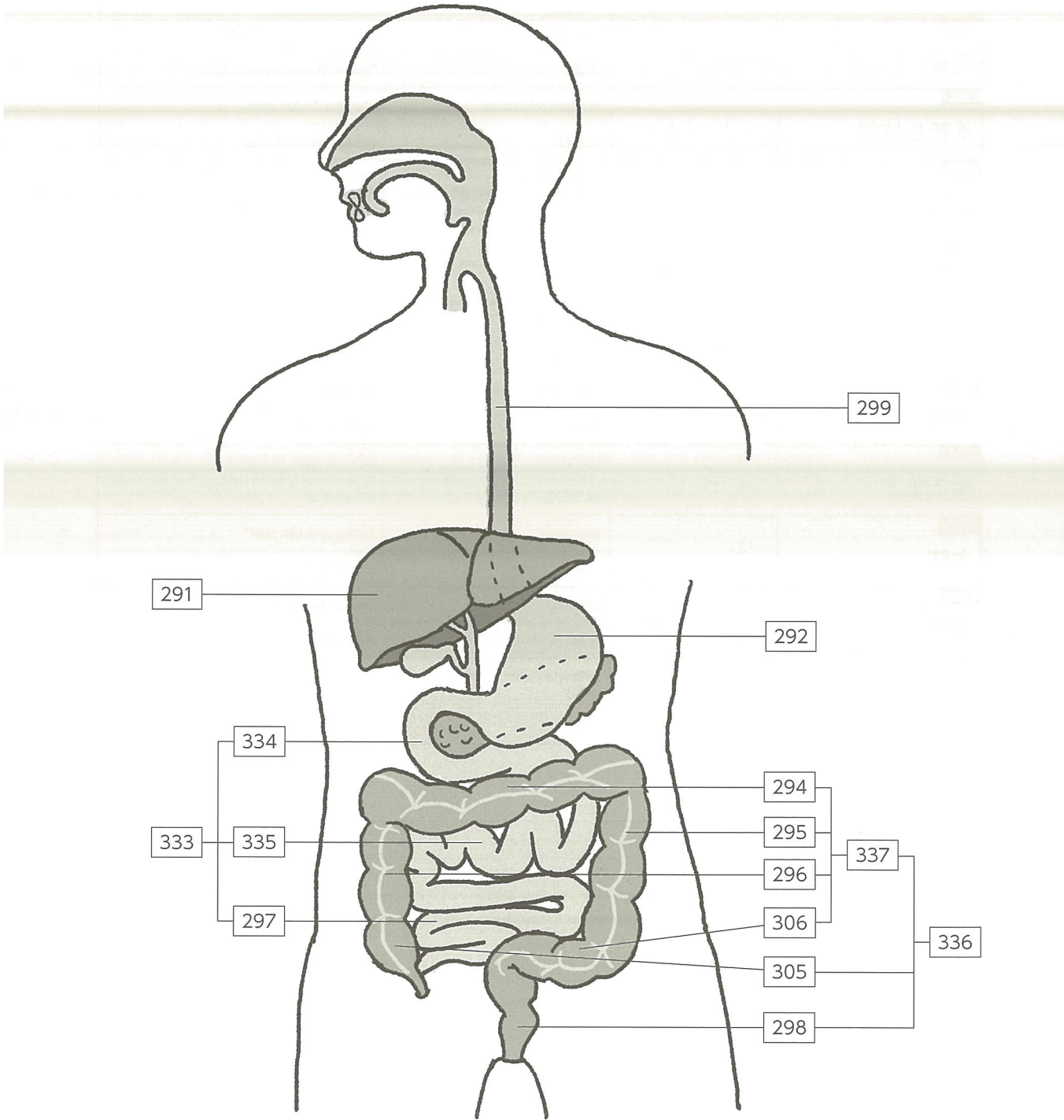

332		Digestive organ	hệ tiêu hóa
消化器	しょうかき	消化器	Organ pencernaan
299 Part 2-2		Esophagus	thực quản
食道	しょくどう	食道	Esofagus; Kerongkongan
291 Part 2-2		Liver	gan
肝臓	かんぞう	肝臓	Hati
292 Part 2-2		Stomach	dạ dày
胃	い	胃	Lambung
333		Small intestine	ruột non, tiểu tràng
小腸	しょうちょう	小腸	Usus kecil
334		Duodenum	tá tràng
十二指腸	じゅうにしちょう	十二指腸	Usus 12 jari
335		Jejunum	hỗng tràng
空腸	くうちょう	空腸	Jejunum; Usus kosong
297 Part 2-2		Ileum	hồi tràng
回腸	かいちょう	回腸	Ileum; Bagian akhir usus kecil
336		Large intestine	ruột già, đại tràng
大腸	だいちょう	大腸	Usus besar (dari usus kecil sampai anus)
337		Colon	kết tràng
結腸	けっちょう	結腸	Usus besar (dari usus buntu sampai kolon sigmoid)
294 Part 2-2		Transverse colon	kết tràng ngang
横行結腸	おうこうけっちょう	横結腸	Kolon transversum; Usus besar melintang
295 Part 2-2		Descending colon	kết tràng xuống
下行結腸	かこうけっちょう	下行結腸	Usus besar menurun
296 Part 2-2		Ascending colon	kết tràng lên
上行結腸	じょうこうけっちょう	上行結腸	Usus besar menanjak
306 Part 2-2		Sigmoid colon	kết tràng xích ma
S状結腸	えすじょうけっちょう	S型結腸	Kolon sigmoid; Usus panggul
305 Part 2-2		Cecum, appendix	ruột thừa
盲腸	もうちょう	盲腸	Usus buntu
298 Part 2-2		Rectum	trực tràng
直腸	ちよくちょう	直腸	Rektum

338 のう 脳



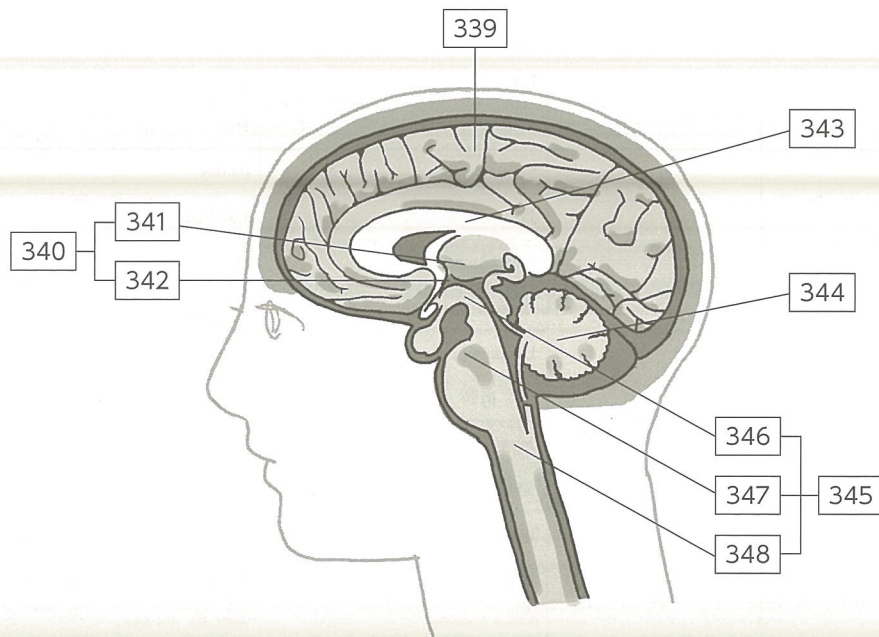

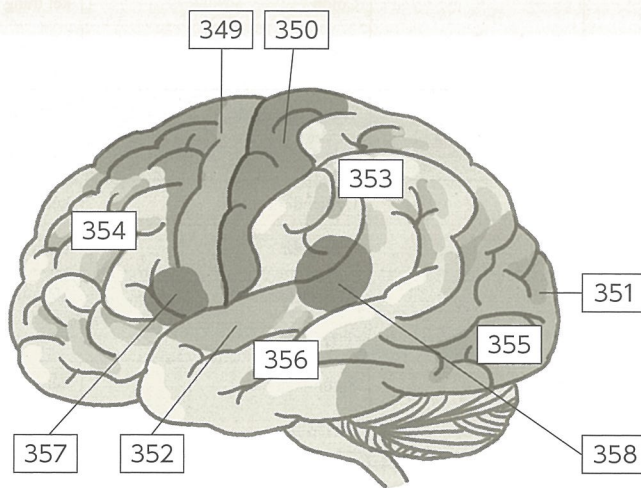

338	脳	<small>のう</small>	Brain	não
			脳	Otak
339	大脳	<small>だいのう</small>	Cerebrum	đại não, vỏ não
			大脳	Otak besar; Cerebrum
340	間脳	<small>かんのう</small>	Diencephalon, interbrain	gian não
			間脳	Diensefalon



341	視床	ししょう	Thalamus 丘脳	vùng đồi thị Talamus
342	視床下部	ししょうかぶ	Hypothalamus 下丘脳	vùng dưới đồi Hipotalamus
343	脳梁	のうりょう	Corpus callosum 胼胝体	thể chai Korpus kalosum
344	小脳	しょうのう	Cerebellum 小脳	tiểu não Otak kecil
345	脳幹	のうかん	Brainstem, brain stem 脳干	cuống não Batang otak
346	中脳	ちゅうのう	Midbrain, mesencephalon 中脳	trung não Otak tengah
347	橋	きょう	(Brain-stem) bridge 脳橋	cầu não Pons
348	延髄	えんずい	Medulla oblongata 延髄	hành não Medula oblongata
349	運動野	うんどうや	Motor cortex 躯体運動中枢	vùng vận động Motor area
350	感覚野	かんかくや	Somatosensory area 躯体感覚中枢	vùng cảm giác Area somatosensorik
351	視覚野	しかくや	Visual cortex 視覚中枢	vùng thị giác Area visual; Area optik
352	聴覚野	ちょうかくや	Auditory area 聴覚中枢	vùng thính giác Area pendengaran
353	頭頂葉	とうちょうよう	Parietal lobe 頂葉脳	thùy đỉnh Lobus parietal
354	前頭葉	ぜんとうよう	Frontal lobe, frontal cortex 額葉脳	thùy trán Lobus depan; Lobus frontal
355	後頭葉	こうとうよう	Occipital lobe 枕葉脳	thùy chẩm Lobus belakang; Lobus oksipital
356	側頭葉	そくとうよう	Temporal lobe 顳葉脳	thùy thái dương Lobus temporal
357	運動性言語中枢	うんどうせいげん ごちゅうすう	Broca's area 運動性語言中枢	vùng Broca Area broca; Pusat bahasa motorik
358	感覚性言語中枢	かんかくせいげん ごちゅうすう	Wernicke's area 感覚性語言中枢	vùng Wernicke Area wernicke; Pusat bahasa sensorik